

Objetivos del curso:

Reconocimiento de la Ecografía Normal del miembro inferior, de las alteraciones asociadas a las patologías más frecuentes y con insistencia en la correlación clínica en todos los casos.

En todas las sesiones se acompañarán de estudios sobre modelos con correlación anatómica de las estructuras más relevantes y demostración práctica a tiempo real sobre cañón de vídeo.

Ponentes:

- Dr. Javier De la Fuente Ortiz de Zárate. Especialista en traumatología y ortopedia. Director médico y jefe de servicio de clínica Pakea de Mutualia (Donostia, San Sebastián).
- Dr. Carlos Cachán Hartmann. Especialista en medicina laboral médico adjunto del servicio de traumatología de la clínica Pakea de Mutualia (Donostia, San Sebastián).
- Dra. Eder Etxeverría. Médica adjunta del servicio de traumatología de la clínica Pakea de Mutualia (Donostia, San Sebastián).
- Dr. Alberto Vázquez Martínez. Médico adjunto a dirección médica de la clínica Pakea de Mutualia (Donostia, San Sebastián).

Cuota de inscripción: 350,00 €

La inscripción incluye asistencia a las sesiones, documentación, café y comida de trabajo.

Colabora:

Grafismo Autoedición, C. B.
Telf.: 616 97 26 60

E-mail: pedro@grafismoautoedicion.com
www.grafismoautoedicion.com

Nota:

Plazas limitadas, por riguroso orden de inscripción.
Solicitada Acreditación al Departamento de Salud del Gobierno de Navarra.



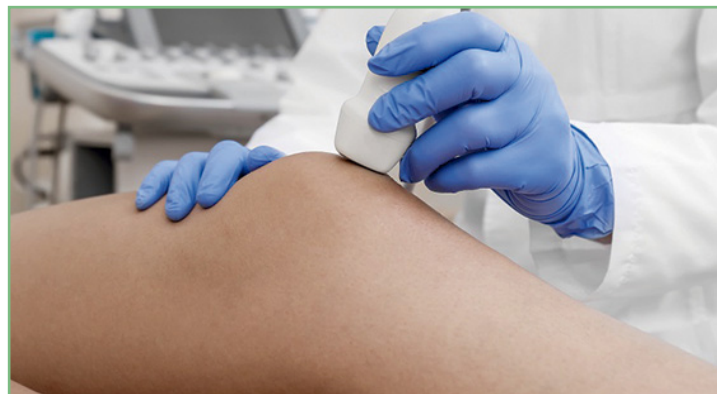

Curso de Ecografía Músculo-Esquelética del Miembro Inferior

Tudela, 28 y 29 de mayo de 2020

Organiza:



Sede:

Salón de Actos de la Mancomunidad
de Residuos de La Ribera
Paseo de los Grillos, 17 • Tudela (Navarra)

PROGRAMA DEL CURSO

Jueves, 28 de mayo de 2020

- 16:00-16:15 h Cómo exploro yo la cadera anterior.
Demostración práctica de exploración de la articulación sobre modelo normal.
- 16:15-16:45 h La ecografía en las lesiones de la cadera anterior: Lesiones del tendón del Ileopectíneo. Cadera en resorte interna. Técnica de infiltración articular de cadera.
- 16:45-17:00 h Cómo exploro yo la cadera lateral.
Demostración práctica de exploración de la articulación sobre modelo normal.
- 17:00-17:30 h La Ecografía en las lesiones peritrocantéreas: Síndrome del dolor trocántero. Derrame de Morel Lavalle.
- 17:30-17:45 h Cómo exploro yo la cadera posterior.
Demostración práctica de exploración de la articulación sobre modelo normal.
- 17:45-18:15 h La ecografía en las lesiones de la cadera posterior: Síndrome del dolor glúteo profundo.
- 19:15-20:30 h Prácticas tuteladas de cadera.

Viernes, 29 de mayo de 2020

- 09:00-09:15 h ¿Cómo exploro yo el muslo anterior?
Correlación anatómica y ecográfica.
Demostración práctica de exploración del muslo anterior sobre modelo.
- 09:15-09:45 h Lesiones de la porción anterior del muslo.
Lesiones del Recto anterior.
- 09:45-10:00 h ¿Cómo exploro yo el muslo posterior?
Correlación anatómica y ecográfica.
Demostración práctica de exploración del muslo posterior sobre modelo.
- 10:00-10:30 h Lesiones de la porción posterior del muslo. Lesiones de los isquiotibiales.
- 10:30-11:00 h **Pausa Cafe**
- 11:00-11:15 h ¿Cómo exploro yo la rodilla? Correlación anatómica y ecográfica. Demostración práctica de exploración de la rodilla sobre modelo.
- 11:15-11:45 h Lesiones tendinosas en la rodilla.
- 11:45-12:15 h Otras lesiones de rodilla.
- 12:15-12:45 h Intervencionismo en la rodilla.
- 12:45-13:15 h ¿Cómo exploro yo el tobillo? Correlación anatómica y ecográfica. Demostración práctica de la exploración del tobillo sobre modelo.
- 13:15-14:00 h Examen. Resolución dudas y preguntas desde la sala.
- 14:00-15:15 h **Comida**
- 15:15-16:00 h Principales lesiones del tobillo.
- 16:00-18:30 h Prácticas.